Tableau G.3
Méningiome malin (WHO = 3)



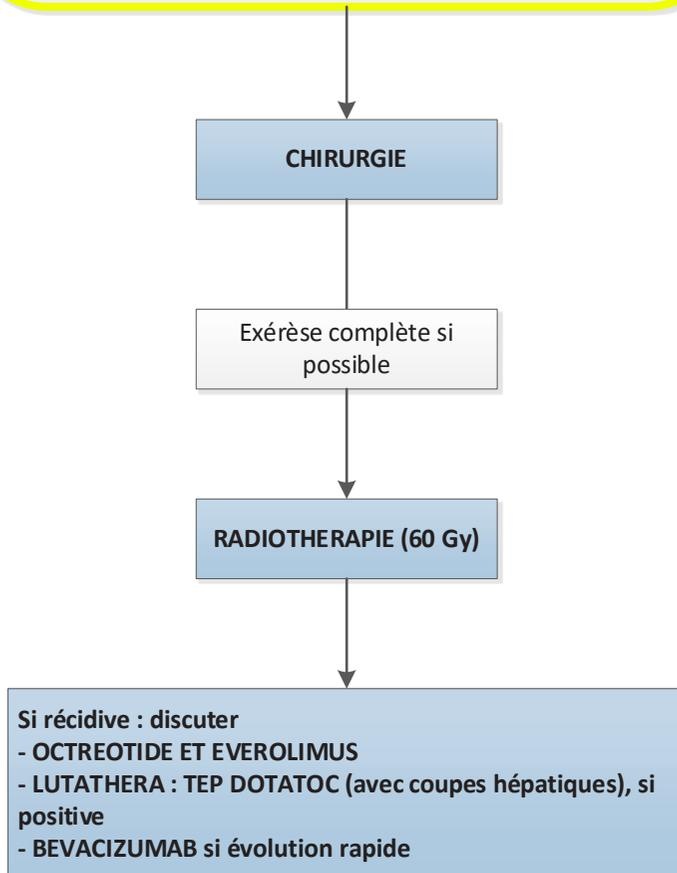

RCP Nationale OMEGA

Tableau G.4
Suspicion d'hémangiopéricytome

Suspicion d'hémangiopéricytome

- Adulte jeune
- Base d'implantation large
- Prise de contraste intense
- Aspect « Tirebouchonné » des vaisseaux

Surveillance des hémangiopéricytomes de bas grade

- Examen clinique annuel
- IRM cérébrale post-opératoire puis annuelle
- Risque métastases : TDM TAP au diagnostic puis un examen par an

